



**Distribución Posters y Trabajos Libres.
Miércoles 22/06/2016.
Pantalla 1.
Oído**

1. Síndrome de Gradenigo, A propósito de un caso	Dra. María de León	Hospital Militar Dr. Carlos Arvelo. Caracas
2. Hipoacusia Súbita como presentación inicial en la esclerosis múltiple	Dra. Janmaris Marín	Hospital Universitario de Caracas
3. Complicaciones de las Otitis medias agudas	Dra. Irene Papa	Hospital Universitario de Caracas
4. Hemangioma Capilar de Oído Medio	Dra. Ana Aponte	Hospital Dr. Domingo Luciani. Caracas
5. Osteomielitis del Cóndilo Mandibular en Oído con Colesteatoma Congénito y Malformación mayor. A propósito de un caso.	Dra. Beatriz Delgado	Hospital de Niños J. M de los Ríos. Caracas
6. Ausencia de lámina espiral bilateral. Presentación de un caso clínico.	Dra. Daniela Parilli	Hospital San Juan de Dios. Caracas



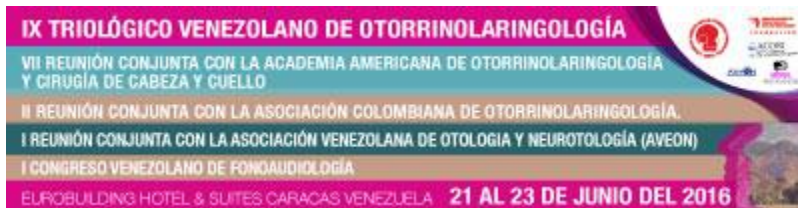

Distribución Posters y Trabajos Libres.

Miércoles 22/06/2016.

Pantalla 2

LARINGOLOGÍA Y CIRUGÍA DE CABEZA Y CUELLO

No.	Título del Trabajo	Procedencia	Expositor
1	Tumor Fibroso Solitario de Laringe: A propósito de un caso.	Hospital Luis Gómez. Barquisimeto.	Karen Oviedo
2	Tumor Notocordal tipo Cordoma Craneocervical: Reporte de un caso.	Hospital J.M de los Ríos. Caracas	Marian Fuentes
3	MIP en THND: utilidad práctica en Fístulas de Cabeza y Cuello.	Hospital San Juan de Dios. Caracas	Alvis Mara
4	Sarcoma Pleomórfico de Laringe: a propósito de un caso.	Hospital Domingo Luciani. Caracas	Rosángela Brito
5	Tumor Germinal Maligno Metastásico: a propósito de un caso	Hospital Domingo Luciani. Caracas	Aurora Manuela Barreto
6	Toxoplasmosis Cervical como forma de presentación atípica: A propósito de un caso	Hospital Domingo Luciani. Caracas	Ana Aponte



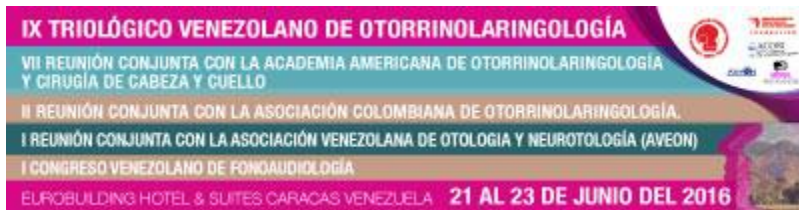

**Distribución Posters y Trabajos Libres.
Miércoles 22/06/2016.
Salón Plaza Real A. Rinología**

1. Sutura Transfixiante septal. Alternativa frente al Taponamiento nasal en septoplastia	Dra. Nathaly Aboul	Hospital Militar. Maracaibo
2. Prevalencia de Tumores Nasosinusales en el postgrado de Otorrinolaringología Del Hospital Militar de Maracaibo	Dra. Siobet Velásquez	Hospital Militar. Maracaibo
3. Prevalencia de variantes anatómicas de nariz y SPN: Importancia en su identificación previa a la cirugía endoscópica	Dra. Lorena Pitre	Hospital Militar. Maracaibo
4. Variantes Anatómicas del seno frontal determinadas mediante tomografía computarizada de nariz y SPN	Dr. Daviel Vilchez	Hospital Militar. Maracaibo
5. Rinosinusitis fúngica por <i>Scedosporium apiospermum</i> Reporte de un caso	Dra. Karimar Salas	CHET. Valencia
6. Rinoscleroma.	Dra. Sabi Martorelli	Hospital Dr. Luis Gómez López. Barquisimeto